Otras Secciones

HAGA USTED SU DIAGNÓSTICO

Paciente de 34 años de edad con antecedentes de salud anterior, presentó un episodio súbito de parada cardíaca de la que fue reanimado hasta llegar al hospital más cercano donde se constató fibrilación ventricular; siendo desfibrilado con éxito. Las investigaciones realizadas arrojaron resultados (ecocardiograma, análisis de laboratorio, ventrículo-coronariografía y telecardiograma). El electrocardiograma que se muestra permite realizar el diagnóstico.



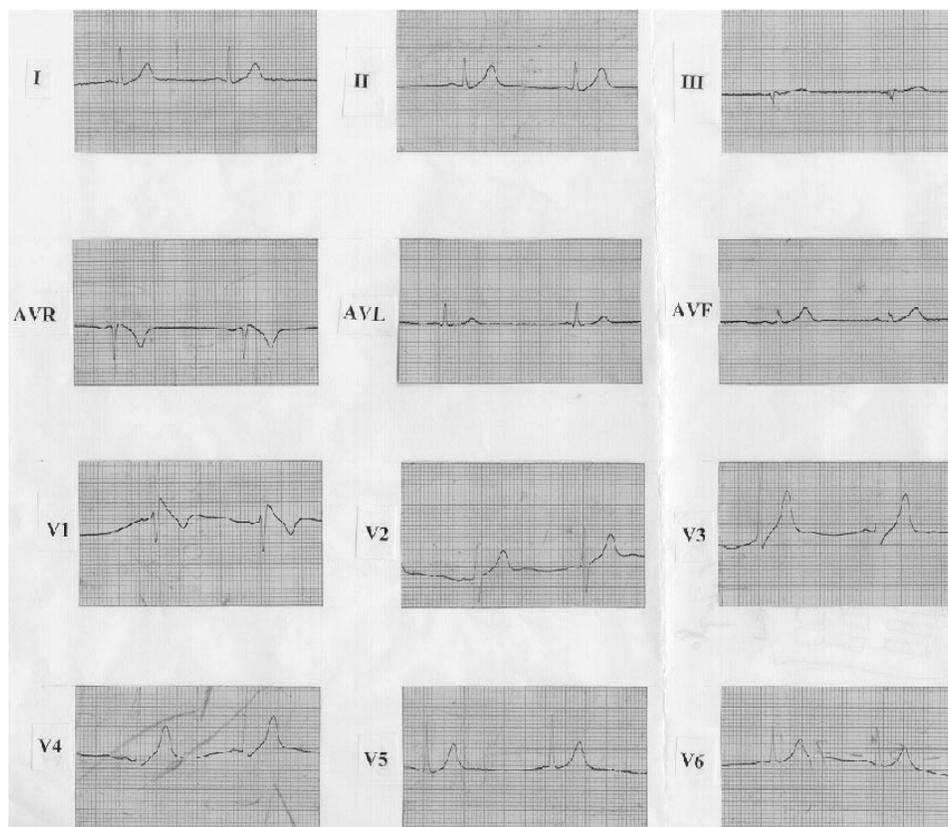

Diagnóstico: Síndrome de Brugada. Este patrón electrocardiográfico es un marcador de muerte súbita, que ocurre en pacientes con corazón estructuralmente normal y episodios sincopales o parada cardíaca en fibrilación ventricular. Como se aprecia en el trazado es un patrón de pseudo bloqueo de rama derecha con elevación del ST.

Servicio de Estimulación Cardíaca y Arritmología
Instituto de Cardiología y Cirugía Cardiovascular